

Paciente..... : 00010000000228 -MICHELE ALVES DA SILVA  
SABELO

Data Atual.....: 14/9/2011

Data Nasc..... : 1/5/1980 - 31 anos

Médico Requisitante...: HAMILTON BARBOSA JUNIOR

### VIDEOLAPAROSCOPIA

**NUMERO DE PUNÇÕES:** Três.

**PERITÔNIO:** Ausência de falhas peritôneais e cicatrizes. Presença de vários focos de endometriose, localizado em todo peritônio parietal, principalmente em fosseta ovária direita e esquerda. .

**ÚTERO:** Tamanho e forma normais, em AVF, superfície lisa ,regular, sem aderências.

**OVÁRIO DIREITO:** Tamanho, forma e calibre normais, fímbrias normais, sem aderências.

**OVÁRIO ESQUERDO:** Tamanho, forma e calibre normais, fímbrias normais, sem aderências.

**SALIVÁRIO DIREITO:** Tamanho e forma normais, superfície habitual, sem aderências.

**SALIVÁRIO ESQUERDO:** Tamanho e forma normais, superfície habitual, sem aderências.

**ESFÍNTER VAGINAL:** Normais.

**ESPLÊNICO:** Livre sem aderências.

**ABDOMEN SUPERIOR:** Ausência de alterações.

**PERMEABILIDADE TUBÁRICA:** Positiva bilateralmente.

**CONCLUSÃO:** Videolaparoscopia sugestiva de endometriose moderada , em 32 pontos Grau III.



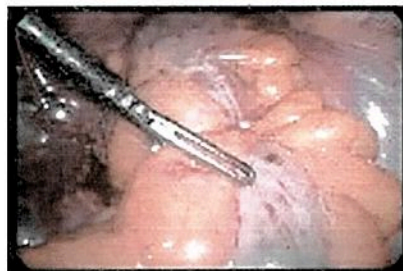

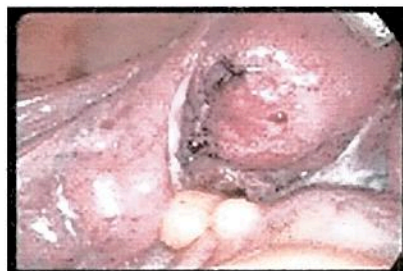

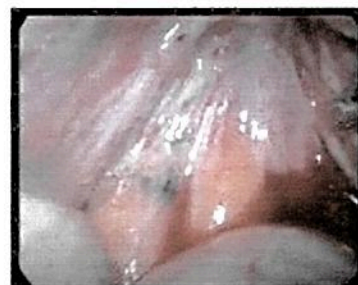

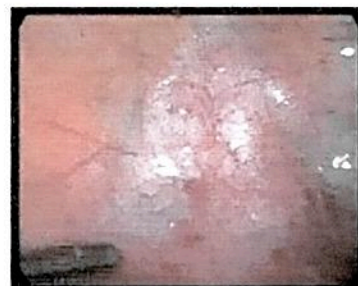

DR. Hamilton Barbosa Júnior  
CRM - DF 10028

Hamilton Barbosa Jr.  
CRM: 10028-DF